

Case 4

- 56歳閉経後。3.5cmのIDC
ER8,PgR8,HER2(1+)
- SNB 4/4+
- Neo Hormon→pCR(DCIS+)
→Bt+Ax(0/12)

⇒**化学療法**をするべきである。

That's why?

- 3.5 cmの浸潤癌
- SNBで4/4+
⇒手術先行なら化療は必須
- Neo Hormon→pCR(DCIS残存あり)

neoadjuvant後pCR症例の予後



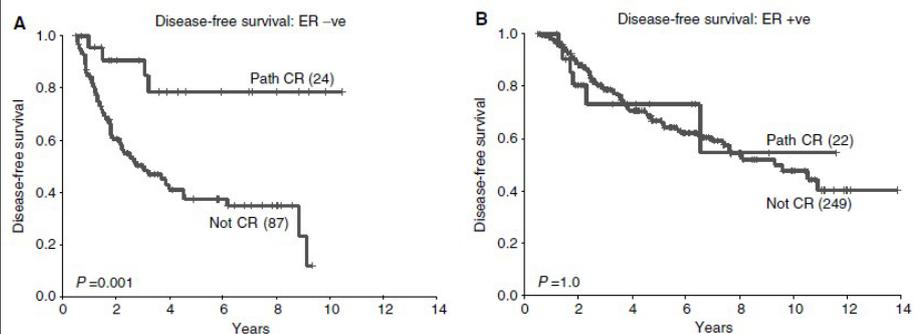

Br J Cancer. 2004 Dec 13;91(12):2012-7.

まとめ

- $n+ \gg 4$ (0/12 ?? → ?/?)
- DCIS+ ⇒ 体内にも残存の可能性
- ER+でのpCRの信憑性に疑問

やはり化学療法は必要。